

Prof. (Dr.) A H M Rowshon

MBBS, FCPS (Med.), MD (Gastro)
Commonwealth Fellow-gastro (UK)
Professor of Gastroenterology
Dept. of GHPD, BIRDEM, Shahbag, Dhaka
Ex. Professor & Head of Gastroenterology
Shaheed Suhrawardy Medical College & Hospital, Dhaka
Liver, Gastrointestinal & Medicine Specialist

11 MAR 2023

BB26

47 up
124 74

ANKH
125

PR bleed

OK - VC on
10 steroid
+ mesalol

12
120. IMURAN (50mg)
2000 - 640

120. MESA GUT (4w)
2000 - 640

120. Andrenol
2000 - 24

= 120

120
2000 - 24

45 up
well

13 MAR 2023

1200 camp
1200 up

DR. FAZLUL HAQUE COLORECTAL HOSPITAL

Senior Consultant Surgeon in Proctology & Gastroenterology

Prof. Dr. RAJ M. Faridul Haque
 MBBS, FCPS, FRCGS
 Fellow, Colorectal Surgeon, Singapore
 International Board, Colorectal Surgeon (IBCS)
 FRCGS (Colorectal) (UK) - Fellowship of Colorectal Surgeons
 Singaporean Society of Gastroenterology & Hepatology
 Director, Singapore
 ENDC Reg. No. 14194



সিনিয়র এক বিশেষজ্ঞের এবং কনসাল্টেন্ট সার্জন
 কলোরেক্টাল সার্জি ৷ এফসিএস ৷ এফসিএস
 সিনিয়র কলোরেক্টাল সার্জন
 সিনিয়র কলোরেক্টাল সার্জন
 ইন্টারন্যাশনাল বোর্ড, কলোরেক্টাল সার্জি (ইসিএস)
 ফেলো কলোরেক্টাল সার্জি, সিনগাপুর সোসাইটি অফ
 গ্যাস্ট্রোএন্টারোলজি ও হেপাটোলজি, সিঙ্গাপুর
 সিঙ্গাপুর গ্যাস্ট্রোএন্টারোলজি ও হেপাটোলজি সোসাইটির
 ডিরেক্টর
 ENDC রেজি. নং ১৪১৯৪

Dr. Arif Almas Haque
 MBBS, MCh, FRCGS
 FRCGS (Colorectal) (UK)
 FRCGS (Gastroenterology) (UK)
 Consultant Colorectal, Gastroenterology and Liver Surgeon
 Member, American Society of Colon and Rectal Surgeons
 ENDC Reg. No. 14194

ডক্টর আরিফ আলমাস হায়ে
 এমবিবিএ, এমসিএ, এফসিএস
 এফসিএস (কলোরেক্টাল সার্জি) (ইউকে)
 এফসিএস (গ্যাস্ট্রোএন্টারোলজি) (ইউকে)
 কনসাল্টেন্ট কলোরেক্টাল, গ্যাস্ট্রোএন্টারোলজি এবং লিভার সার্জন
 আমেরিকান সোসাইটি অফ কলন অ্যান্ড রিক্টাল সার্জারি
 মেম্বর
 ENDC রেজি. নং ১৪১৯৪

PHN: 350-07025-25 Name: **MANJESH KUMAR** Sex: **Female** Date: **19/02/2023**
 Visit No: **5** Age: **23** Year(s)

Clinical Summary
 of Colonoscopy Colonoscopy
 Very small 5.5 Polyps at 80 cm
Treatment/Operative Treatment
 2 PCL for polyps after 2 years

B

* Excise 1st, Colonic	For x 02	20.00
small PCL at		
* Precise under (2pc)	2.00	2.00
2 small PCL for 2nd and 3rd year		
* Mass 1st Cap 20mg	1.00	1.00
and 20mg 02		

Examination Done: **Result:**
 ✓

Additional Treatment advised
 2 PCL every 2 year at colon 80
 11-02-2023

Report (F.H.S)
 220718 ১৯০২

Notes:
 ১. এই রিপোর্টটি শুধুমাত্র কলনোস্কপি এবং ২টি পিএল সার্জারির জন্য প্রযোজ্য।
 অন্যান্য অংশে কোনো পরিদর্শন করা হয়নি।
 ২. কলনোস্কপি করার সময়, ডাক্তারের মতে ৮০ সেন্টিমিটারে দুটি ক্ষুদ্র পিএল
 সার্জারি করা হয়েছে। এই পিএল সার্জারি ২য় এবং ৩য় বছরে করা হবে।
 অন্য কোনো অংশে কোনো পরিদর্শন করা হয়নি।

Eden Multi-Care Hospital
 10, Belmont Road, Singapore, 119070
 Phone: +65 63471207-12
 Email: eden@edenmulti-care.com
 Website: www.edenmulti-care.com Facebook: Eden Multi-Care
 Working Hours: 10 AM - 4 PM (Closed Friday)
 24/7: 63 471 2073 74, 63 471 2072 75, 63 471 2073 76, 63 471 2073 78

Eden Multi-Care Hospital
 10, Belmont Road, Singapore, 119070
 Phone: +65 63471207-12
 Email: eden@edenmulti-care.com
 Website: www.edenmulti-care.com
 Working Hours: 10 AM - 4 PM (Closed Friday)
 24/7: 63 471 2073 74, 63 471 2072 75, 63 471 2073 76, 63 471 2073 78

DR. FAZLUL HAQUE COLORECTAL HOSPITAL

Former Colorectal Surgeon of Bangladesh & Subcontinent
Prof. Dr. AKM Fazlul Haque
 MBBS, FCPS, FICS
 Fellow, Colorectal Surgery (Singapore)
 International Scholar, Colorectal Surgery (USA)
 Founder Chairman (Rtd.), Department of Colorectal Surgery
 Bangabandhu Sheikh Mujib Medical University
 Dhaka, Bangladesh.
 BMDC Reg: No-A10806



স্বদেশে এক উপস্থাপনের এক কলোরেটাল সার্জন
অধ্যাপক ডাঃ একেএম ফজলুল হক
 এমবিবিএস, এফসিপিএস, এফআইসিএস
 ফেলো, কলোরেটাল সার্জারী (সিংগাপুর)
 ইন্টারন্যাশনাল স্কলার, কলোরেটাল সার্জারী (ইউএসএ)
 প্রতিষ্ঠাতা চেয়ারম্যান (অবঃ), কলোরেটাল সার্জারী বিভাগ
 বঙ্গবন্ধু শেখ মুজিব মেডিকেল বিশ্ববিদ্যালয়, ঢাকা।
 বিএমডিসি রেজিঃ নং-এ১০৮০৬
ডাঃ আসিফ আলমাস হক
 এমবিবিএস (এসএসএমসি), এফসিপিএস (সার্জারী)
 এফআইসিএস (ইউএসএ), এফআইসিএস (গ্লাসগো)
 এফআইসিএস (এডিনবুর্গ), এফসিপিএস (ইউকেনাই)
 এফএসএসসিআইএস (ইউকেনাই)
 কলোরেটাল কলোরেটাল সার্জারিসের এক সেরা সার্জন
 সঙ্গী : সার্ভিসেস সেন্টার অফ কলোন এন্ড প্রক্টাল সার্জি
 বিএমডিসি রেজিঃ নং-এ১০৮০৬

Dr. Asif Almas Haque
 MBBS (SSMC), FCPS (Surgery)
 FRCS (England), FRCS (Glasgow)
 FRCS (Edinburgh), FACS (USA), FASCRS (USA)
 Consultant Colorectal, Laparoscopic and Laser Surgeon
 Member: American Society of Colon and Rectal Surgeons
 BMDC Reg: No-AS3848

15.1.23

Akhi
 Age: 25 y

- etc
- p/r bleeding (Fresh)
 - BO - 2/day.

- U. colitis → capserent

Adv
 Full colonoscopy
 (3000)

pentasa 1g
 1+0+1-e

D= 2000

Eden Multi-Care Hospital
 753, Satmasjid Road, Dhanmondi, Dhaka-1209
 Phone : +880-2-58150507-10
 Web: www.profdrwmfazuhaque.com
 Like us on: www.facebook.com/Prof.AKM.Fazlul.Haque
 Visiting Hour: 10 AM - 4 PM Except Friday
 চেয়ার : ০১৭০৫-৬৯৭১৭৩, ০১৭০৫-৬৯৭১৭৪, ০১৭০৫-৬৯৭১৭৫, ০১৭০৫-৬৯৭১৭৬

ইডেন মাল্টি-কেয়ার হসপিটাল
 ৭৫৩, সাত মসজিদ রোড, ধানমন্ডি, ঢাকা-১২০৯।
 ফোন : +৮৮০-২-৫৮১৫০৫০৭-১০
 Web: www.pliestreatmentbd.com
 রোগী সেবার সময় : সকাল ১০টা - বিকাল ৪টা। শুক্রবার বন্ধ

চেয়ার : ০১৭০৫-৬৯৭১৭৩, ০১৭০৫-৬৯৭১৭৪, ০১৭০৫-৬৯৭১৭৫, ০১৭০৫-৬৯৭১৭৬



Ibn Sina Diagnostic & Imaging Center

House # 48, Road # 9/A, Dhanmondi, Dhaka-1209.

Phone: 9128835-7

Identity No.	D-156033	Visit Date	25 August, 2020
Patient Name	Mrs. Akhi Khatun	Age / Sex	25 / Female
History	N/A	Instrument	N/A
Referrer	Assoc. Prof. Md. Shahinul Alam, FCPS, MD.	Bed	OPD

ENDOSCOPIC PROCEDURE REPORT



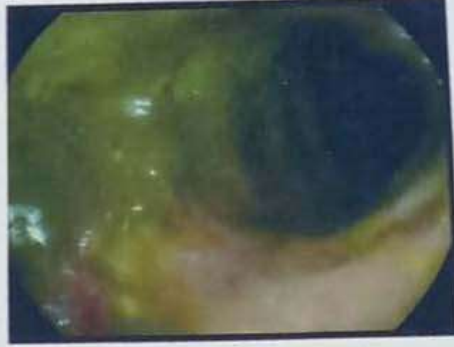

Procedure : COLONOSCOPY(FULL)

Indication : N/A

Medication : TIVA with Inj. Propofol by Dr. Alamgir Haider.MBBS,DA

Preparation is inadequate.

Rectal region : Normal

Sigmoid canal : Normal

Rectum to caecum : Mucosa is erythematous ulcerated lesion, vascular pattern is lost, bleeds on touch.

Biopsy : Taken (1x4).



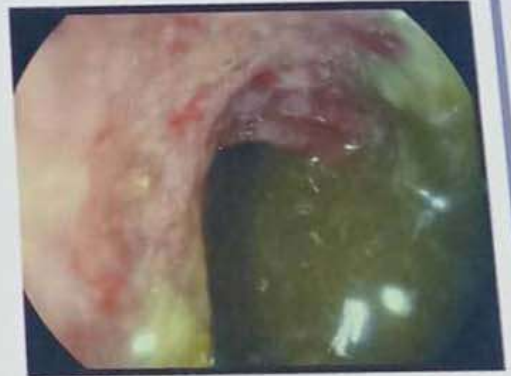

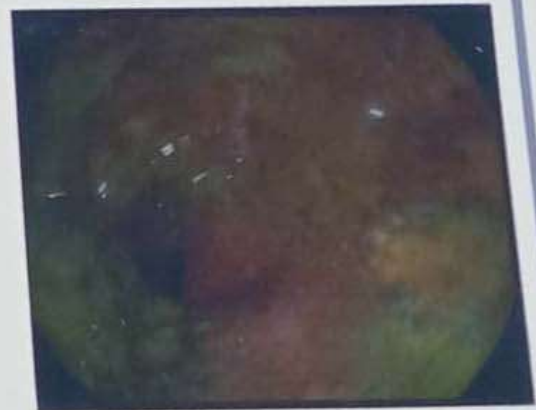

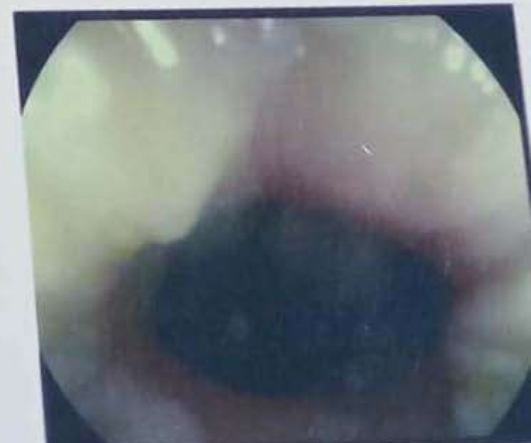

Comment:- Ulcerative colitis.
(so far we could seen)

Shahinul Alam
Md. Shahinul Alam

PIONEER COLORECTAL SURGEON OF THE SUBCONTINENT

PROF. DR. AKM FAZLUL HAQUE

Eden Multi-Care Hospital

753, Salmasjid Road, Dhanmondi, Dhaka-1209

Identity No.	00037216	Visit Date	17 January, 2023
Patient Name	AKHJ	Age / Sex	25 / Female
History	P/R BLEEDING	Instrument	N/A
Referrer	PROF. DR. AKM FAZLUL HAQUE	Bed	OPD

VIDEO COLONOSCOPY REPORT



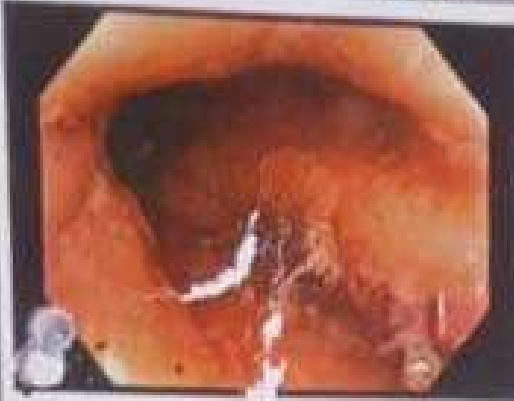

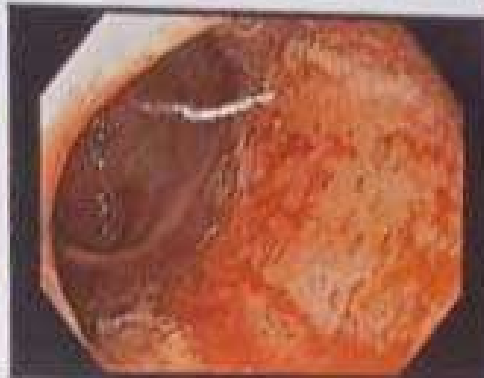

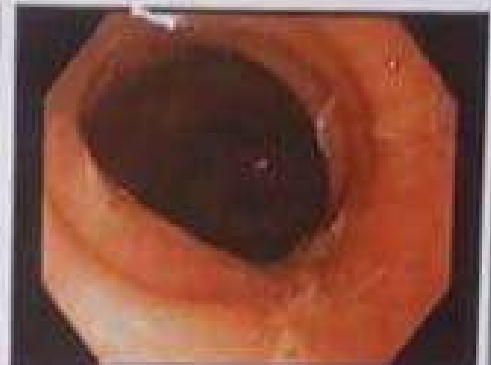

Procedure : FULL VIDEO COLONOSCOPY.

Indication : P/R BLEEDING

Medication : INJ. MIDAZOLAM+FENTANYL+HYOSCINE.



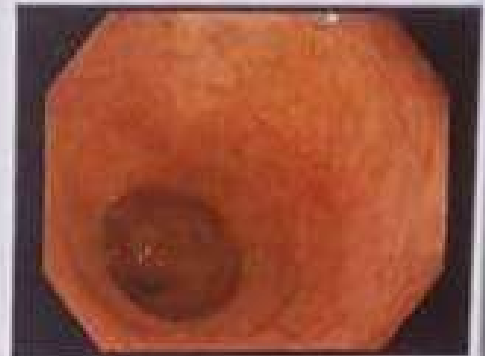

FINDINGS :

SCEN UP TO CAECUM.

MUCOSA IS SEVERELY INFLAMED, ULCERATED, OEDEMATOUS, ERYTHEMATOUS & VASCULAR MARKINGS INDISTINCT FROM RECTUM & SMALL TWO POLYPS AT 80 CM. SCOPE COULD NOT BE PASSED BEYOND 110 CM DUE TO NARROWING OF THE LUMEN



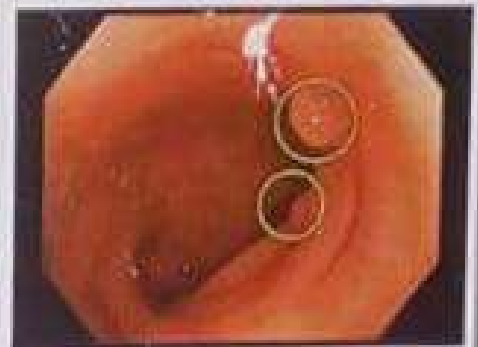

BIOPSY: NOT TAKEN.

COMMENTS: SEVERE ULCERATIVE COLITIS & COLONIC POLYPS.



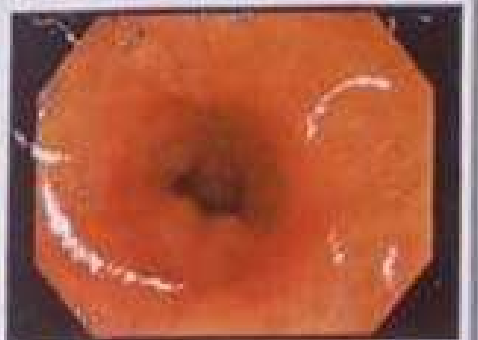

PROF. DR. AKM FAZLUL HAQUE

MBS, FCPS, FRC

International scholar, colorectal surgery (USA)

Founder Chairman (Colo. Colorectal surgery, BSMMU)