

অধ্যাপক ডাঃ মোঃ মাজহারুল শাহীন

এমবিবিএস, এফসিপিএস (ইএনটি), এমএস (ইএনটি), এফআরসিএস (ইউকে)
মাস্টার্স ইন মেডিকেল এডুকেশন (এমএমএড)
ফেলোশীপ ইন মাইক্রোসার্জারী (ব্যাংকক)
ট্রেন্ড অন অটোলজী (মুম্বাই), শেজার সার্জারী (পুনা)
নাক, কান, গলা রোগ বিশেষজ্ঞ, হেড-নেক সার্জন, কানের মাইক্রো
সার্জন ও নাকের এন্ডোস্কপিক সাইনাস সার্জন।

অধ্যাপক ও বিভাগীয় প্রধান (ইএনটি)

কুমিল্লা মেডিকেল কলেজ, কুমিল্লা
সাবেক সহযোগী অধ্যাপক (ইএনটি)
শহীদ সোহরাওয়ার্দী মেডিকেল কলেজ ও হাসপাতাল, ঢাকা।
E-mail : mazhar1047@yahoo.com

Professor Dr. Md. Mazharul Shaheen

MBBS, FCPS (ENT), MS (ENT), FRCS (UK)
Masters in Medical Education (MME)
Fellowship in Micro Surgery (Bangkok)
Trained on Otology (Mumbai), LASER Surgery (Puna)
ENT Specialist, Head-Neck Surgeon &
Endoscopic Sinus Surgeon.

Professor & Head, Department of ENT & HNS

Cumilla Medical College, Cumilla
Ex-Associate Professor (ENT)
Shaheed Suhrawardy Medical College & Hospital, Dhaka
Mobile : 01911352311

Mr Nimai Kumar Shaha

ID: 14372

Age: 56 Yrs

Date: 11.02.2023

Chief Complaints

- H/O voice change
- H/O over use of voice

12 FEB 2023

On Examination

- NOSE: NAD
- Oral Cavity and Oropharynx: NAD
- Indirect Laryngoscopy: Nonconclusive; ? Acute Simple Laryngitis
- EAR: NAD

Investigation Advised

- FOL

বাংলাদেশ ই-এন টি হাসপাতাল লিমিটেড
নাজনা নিউবেলী প্রেস (৪র্থ তলা)
রাশা প্রাজার বিপরীতে (২৭নং বাস স্ট্যান্ড সংলগ্ন)
৪/১/এ সোবহানবাগ, মিরপুর রোড, ঢাকা-১২০৭

নঈম

• কথা বলা বন্ধ - ০৭ দিন

• গলম পানির ভেদ টাটকা → ১৪ দিন
একদিন ভিটামিন

• ১ml AZIN 500mg → ৫৫ দিন
৫০+)

• ১ml Fenadin 120mg → ১৫ দিন
৫০+)

• ১ml Maxpro 20mg → ১৫ দিন
১০+)

নঈম

১২/০২/২৩

এখানে কম খরচে সকল প্রকার প্যাথলজিক্যাল পরীক্ষা করানো হয়।

চেষ্টার :

প্যান প্যাসিফিক হাসপাতাল ট্রেনিং এন্ড রিসার্চ ইনস্টিটিউট লিঃ

২৪, আউটার সার্কুলার রোড, (পীরজঙ্গী মাজার), মতিঝিল, ঢাকা-১২২৭।

ফোন : ০২-৪৯৩৪৯৭৯৪, ০২-৯৩৬১৭৭৭, ০২-৫৮৩১১১৩৩

রোগী দেখার সময় : সন্ধ্যা ৬টা থেকে রাত ৮টা, মঙ্গলবার: দুপুর ২টা-৩টা পর্যন্ত

শুক্রবার বন্ধ



26/02/20

Adm

DL & MLE with L/A followed by Speech therapy

Ux
26/02/26

Inv- ✓ ✓
BL-CBC, BT CT,
✓ X-ray Chest P/A View
✓ ECG, Echocardiography
RBS, ✓ S. Creatinine
S-TSH, ✓ TBsAg

Ux
26/02/26

BANGLADESH ENT HOSPITAL

Navana Newbury Place (3rd Floor), 4/1-A Sobhanbag, Mirpur Road , Dhaka-1207

Phone- 09666 710710, 01717 250667, 02-9137324, 02-9137325, 02-9137526, 02-8142959

Email: bangladeshenthospital@gmail.com Website: benth.com.bd

Department Header

Patient ID : 000045579 Date : 2/18/2023
Patient's Name : MR, NIMAI KUMAR SHAHA Age/Sex : 56Yrs, Female
Consultant : Prof.Dr.Md.Mazharul Shaheen Referred by :

Fibre Optic Laryngoscopy (FOL)

Nose : Normal

Nasopharynx : Normal

Base of Tongue & Valleculae : Normal

Epiglottis : Normal

Supraglottic region : Normal

Vocal cords : There is a cyst in the Rt vocal cord at the junction of anterior one third and posterior two third; Movement of vocal cords are normal with adequate airway.

Subglottic region : Normal

Pyriform fossa : Normal

Others : Normal

Biopsy : Not taken.

Comments : Rt Vocal Cord Cyst

Advice : DL and Micromicolaryngeal Excision under GA followed by Speech Therapy

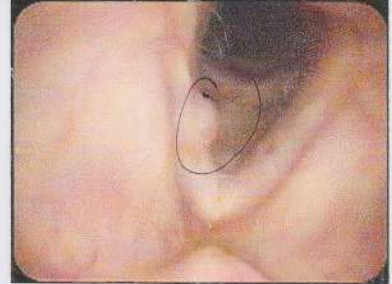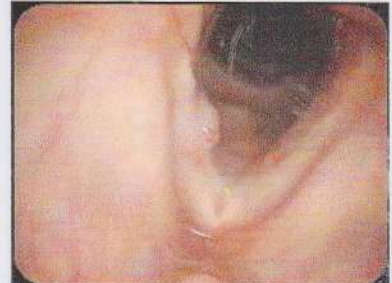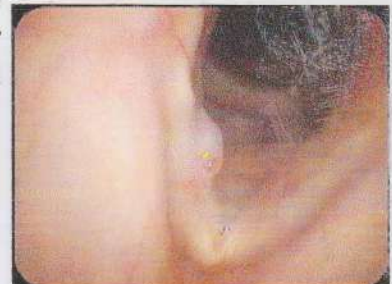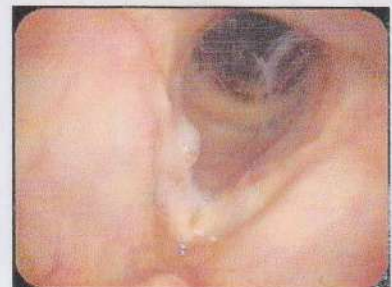


Signature of the Consultant

BANGLADESH ENT HOSPITAL

Navana Newbury Place (3rd Floor), 4/1-A Sobhanbag, Mirpur Road , Dhaka-1207

Phone- 09666 710710, 01717 250667, 02-9137324, 02-9137325, 02-9137526, 02-8142959

Email: bangladeshenthospital@gmail.com Website: benth.com.bd

Department Header

Patient ID : 000045411 Date : 2/12/2023
Patient's Name : MR, NIMAI KUMAR SHAHA Age/Sex : 56Yrs, Male
Consultant : Prof.Dr.Md.Mazharul Shaheen Referred by :

Fibre Optic Laryngoscopy (FOL)

Nose : Normal

Nasopharynx : Normal

Base of Tongue & Valleculae : Normal

Epiglottis : Normal

Supraglottic region : Normal

Vocal cords : There is a small ? haemorrhagic cyst in right vocal cord at the junction of anterior one third and posterior two third with contact ulcer in the opposite cord. Movement of vocal cords are normal with adequate airway.

Subglottic region : Normal

Pyriform fossa : Normal

Others : Normal

Biopsy : Not taken.

Comments : Right Vocal Cord Cyst

Advice :

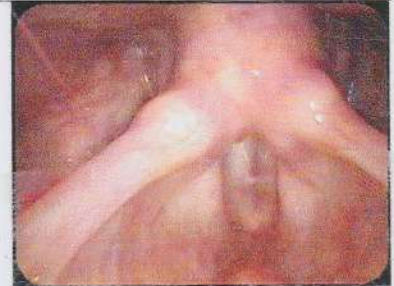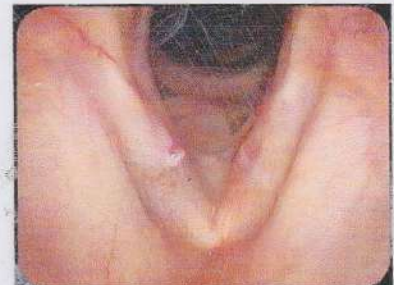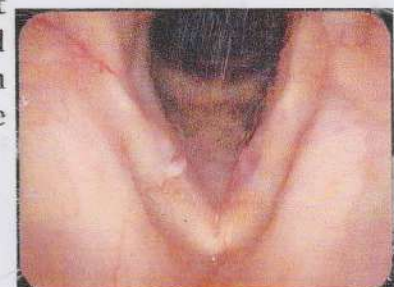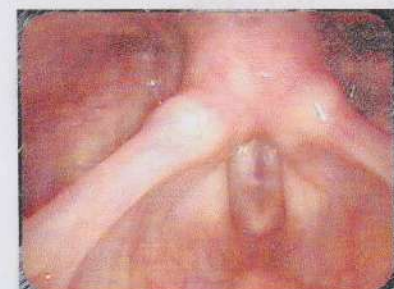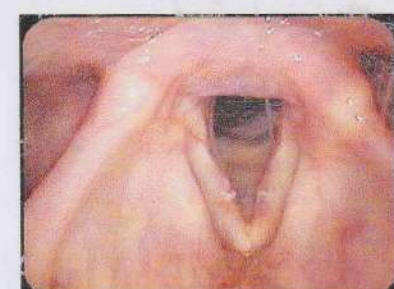

Md. Mazharul Shaheen
22/12/23

Signature of the Consultant