

ডাঃ লাকী রহমান

সহযোগী অধ্যাপক

এমবিবিএস (ঢাকা)

এমসিপিএস, এফসিপিএস (গাইনি এন্ড অবস)

বদ্যাক্ত চিকিৎসায় বিশেষ প্রশিক্ষণপ্রাপ্ত (ইন্ডিয়া, থাইল্যান্ড)

বদ্যাক্ত, প্রসূতি ও স্ত্রীরোগ বিশেষজ্ঞ এবং সার্জন

কনসাল্টেন্ট

ইনসাফ বারাকাহ কিডনি এন্ড জেনারেল হাসপাতাল

বারডেম জেনারেল হাসপাতাল, ঢাকা (এক্স)

Dr. Lucky Rahman

Associate Professor

MBBS (Dhaka)

MCPS, FCPS (Gynae & Obs.)

Special Training in Infertility (India, Thailand)

Infertility, Gynae, Obs, Specialist & Surgeon

Consultant

Insaf Barakah Kidney & General Hospital

Birdem General Hospital, Dhaka (Ex)

E-mail : drluckyrahman2016@yahoo.com

ID: 060822114

Blood Group:

নাম : Mrs. Champa Rani

ওজন : 65 kg বয়স : 32 Y তারিখ : 06/08/2022

On Examinations

- Weight: 65 kg

Investigation

- TVS (Folliculometry)-  
মাসিকের ১২ তম দিনে  
রিপোর্ট সহ যোগাযোগ  
করবেন

Rx,

- Inj. HCG (5000 IU)

১ এম্পুল মাংশপেশীতে দিবেন

আগামীকাল 8:00AM

Advices

- আগের মেডিসিন চলবে
- IUI 08/08/2022 - 8.00 A.M (22)

Follow-up

রিপোর্ট সহ আসবেন, মাসিকের ১২/১৩/১৪তম দিনে আসবেন

IUI done 08/08/22 at 11:35 AM → 09/08/22

Rx:

1. cap. Microgest (200ug) - মাসিকের ২৫ তম দিন থেকে  
২+০+২ - ২০দিন

• মাসিক বন্ধ থাকবে -

1. β-HCG

• রিপোর্ট সহ যোগাযোগ করবেন।



Powered by: DoctorKoi SMART

চেম্বার : ইনসাফ বারাকাহ কিডনি এন্ড জেনারেল হাসপাতাল (ভবন-২)

১১ শহীদ আজাদিন আহমেদ সরণি (মণিবাজার মোড় ও রেলক্রসিং এর মাঝে), মণিবাজার, ঢাকা-১২১৭। ফোন : ০১৯১০-০৬৯৪৪০ (সিরিয়াল), ০১৯৭৮-০৯৮০৮৮, ০৯৬১০-৪৪২৪৪৪

রোগী দেখা হয় : বিকাল ৪টা থেকে রাত ৯টা

# ডাঃ লাকী রহমান

সহকারী অধ্যাপক

এমবিবিএস (ঢাকা)

এমসিপিএস, এফসিপিএস (গাইনী এন্ড অবস)

বছ্যাক্ত চিকিৎসায় বিশেষ প্রশিক্ষণপ্রাপ্ত

বছ্যাক্ত, প্রসূতি ও স্ত্রীরোগ বিশেষজ্ঞ এবং সার্জন

কনসাল্টেন্ট

ইনসফ বারাকাহ কিডনী এন্ড জেনারেল হাসপাতাল

বারডেম জেনারেল হাসপাতাল, ঢাকা (এক্স)

# Dr. Lucky Rahman

Assistant Professor

MBBS (Dhaka)

MCPS, FCPS (Gynae & Obs)

Special Training in Infertility

Infertility, Gynae, Obs, Specialist & Surgeon

Consultant

Insaf Barakah Kidney & General Hospital

Birdem General Hospital, Dhaka (Ex)

E-mail : drluckyrahman2016@yahoo.com

ID: 25052255

Blood Group:

নাম :

Mrs. Champa Rani

ওজন :

59 kg

বয়স :

32 Y

তারিখ :

25/05/2022

## On Examinations

- Weight: 59 kg

## Investigation

- TVS (Folliculometry)-  
মাসিকের ১২ তম দিনে  
রিপোর্ট সহ যোগাযোগ  
করবেন

## Treatment Plan

- IUI

Next Month

Rx,

1. Tab. Allygest 5 mg

১ + ১ + ১

মাসিকের ১৬তম দিনে  
থেকে

১০ দিন

2. Tab. Zoleta 2.5 mg

২ + ০ + ১

(মাসিকের ২য় দিন থেকে)

৫ দিন

3. Inj. FSH 75 IU/vial

১ এম্পুল মাসিকের ৩য়, ৫ম, ৭ম,  
দিনে মাংশপেশীতে দিবেন

## Advices

- আগের মেডিসিন চলবে

## Follow-up

রিপোর্ট সহ আসবেন, মাসিকের ১২/১৩/১৪তম দিনে আসবেন

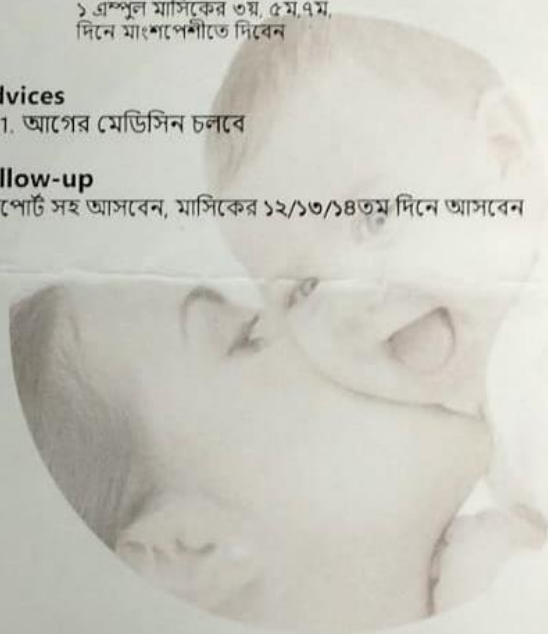

*(Signature)*

Powered by: DoctorKai SMART

চেম্বার : ইনসফ বারাকাহ কিডনী এন্ড জেনারেল হাসপাতাল ভবন-২

১১ শহীদ ভাঙ্গটমিন আহমেদ সড়ক (মৎলাজার মোড় ও রেলস্টেশন এর মাঝে), মৎলাজার, ঢাকা-১২১৭। ফোন : ০৯৬১৩-৪৪৫৫৪৪, ০১৯৭৮-০৯৬০৮১

রোগী দেখা হয় : বিকাল ৪টা থেকে রাত ৯টা

১১ শহীদ ভাঙ্গটমিন আহমেদ সড়ক (মৎলাজার মোড় ও রেলস্টেশন এর মাঝে), মৎলাজার, ঢাকা-১২১৭। ফোন : ০৯৬১৩-৪৪৫৫৪৪, ০১৯৭৮-০৯৬০৮১

রোগী দেখা হয় : বিকাল ৪টা থেকে রাত ৯টা

# ডাঃ লাকী রহমান

সহকারী অধ্যাপক

এমবিবিএস [ঢাকা]

এমসিপিএস, এফসিপিএস [পাইলী এক অবল]

বক্ষ্যাক্ত চিকিৎসার বিশেষ প্রশিক্ষণপ্রাপ্ত

বক্ষ্যাক্ত, পুরুষ ও স্ত্রীরোগ বিশেষজ্ঞ এবং সার্জন

কনসাল্টেন্ট

ইনসাক বারাকাহ কিডনী এক জেনারেল হাসপাতাল

বারডেম জেনারেল হাসপাতাল, ঢাকা (এক্স)

# Dr. Lucky Rahman

Assistant Professor

MBBS [Dhaka]

MCPS, FCPS [Gynae & Obs.]

Special Training in Infertility

Infertility, Gynae, Obs, Specialist & Surgeon

Consultant

Insaf Barakah Kidney & General Hospital

Birdem General Hospital, Dhaka (Ex)

E-mail : drluckyrahman2016@yahoo.com

AMH-0.06

OT - this cycle

ID: 05022219

Blood Group:

Mrs. Champa Rani

নাম :

ওজন :

59 kg

বয়স :

32 Y

তারিখ :

5/2/2022

## C/C

- Prim Subfertility

## History

- MF
- Para
- MP/MC
- LMP

## On Examinations

- Weight: 59 kg

## Investigation

- TVS (Folliculometry)-  
মাসিকের ১২ তম দিনে  
রিপোর্ট সহ যোগাযোগ  
করবেন

## Rx,

1. Tab. Follison 5 mg

১+০+১

ভরা পেটে খাবেন ----- চলবে

2. Cap. Maxpro 20 mg

১+০+১

খাওয়ার আগে, গ্যাস হলে

3. Tab. Fertility 25 mg

১+১+১

চলবে

4. Cap. Ubi-Q 100 mg

০+১+০

ভরা পেটে খাবেন ----- চলবে

5. Tab. Estracon 0.625 mg

০+০+১

মাসিকের ১ম দিন থেকে। --- ১৫ দিন

6. Tab. Allygest 5 mg

১+১+১

মাসিকের ১৬তম দিনে  
থেকে - ১০ দিন

## Follow-up

রিপোর্ট সহ আসবেন, সোমবার দেখাবেন

*Lucky Rahman*

Powered by: DoctorKoi SMART

চেম্বার : ইনসাক বারাকাহ কিডনী এন্ড জেনারেল হাসপাতাল, ভবন-২

১১ শ্রীলঙ্কা রোড, সর্বদা সন্ধ্যা ৬ টা পর্যন্ত, মঙ্গলবার, ঢাকা-১২১৭। ফোন : ৪৯৩৫০১৮০ (হাটটিং লাইন), ০১৭১৬-৩০৬৬৩১

রোগী দেখা হয় : বিকাল ৪টা থেকে রাত ৯টা



**USG OF FOLLICLES – DAY 12**

Name	Mrs. Champa Rani	Age	32 Yrs.
Reg. No.	317935	Sex	F
Refd. By	Assoc. Prof. Dr. Lucky Rahman MBBS, MCPS, FCPs		
USG of	TVS.		

*Thank you for the courtesy of this kind referral.*

**CLINICAL INFORMATION: Folliculometry (Day-12).**

- Uterus is retroverted and normal in size measuring 41mm in AP.  
A hypoechoic structure measuring about 22 x 19 mm is seen in the posterior wall of body. Rest of myometrium is homogenous.
- Triple layer endometrial thickness is 7mm with zone-4 vascularity.  
Uterine cavity is clear.
- Right ovary: is normal in size. Multiple small peripheral follicles (less than 10mm) are seen in ovary.
- Left ovary : is normal in size. Multiple small peripheral follicles (less than 10mm) are seen in ovary.  
**One dominant follicle measures about 20 x 19mm.**
- Cul de sac is free.

4 August 2022

**Dr. Elora Afroz Leema**  
MBBS, MD (Gold Medalist)  
Assistant Prof. (Radiology & Imaging)  
Consultant, Department of Radiology  
Insaf Barakah Kidney & General Hospital

Transcribed by Dalis



**USG OF FOLLICLES – DAY 12**

Name	Mrs. Champa Rani	Age	32 Yrs.
Reg. No.	299819	Sex	F
Refd. By	Asst. Prof. Dr. Lucky Rahman MBBS, MCPS, FCP5		
USG of	TVS.		

*Thank you for the courtesy of this kind referral.*

**CLINICAL INFORMATION : Folliculometry (Day-12).**

- Uterus is **partially retroverted** and normal in size measuring mm in AP.  
Myometrium is uniform.
- **Indistinct triple layer endometrial thickness is mm with zone- 3 vascularity.**  
Uterine cavity is clear.
- **Right ovary:** is normal in size. **Few tiny follicles (less than 5mm)**  
are seen in right ovary (inadequate).  
No prominent follicle is seen in the ovary.
- **Left ovary :** is normal in size. **Few tiny follicles (less than 5mm)**  
are seen in left ovary (inadequate).  
No prominent follicle is seen in the ovary.
- Cul de sac is free.

  
24 May 2022

**Dr. Elora Afroz Leema**  
MBBS, MD (Gold Medalist)  
Assistant Prof. (Radiology & Imaging)  
Consultant, Department of Radiology  
Insaf Barakah Kidney & General Hospital



Prepared by Sabina